

Organes génitaux interne chez la femme

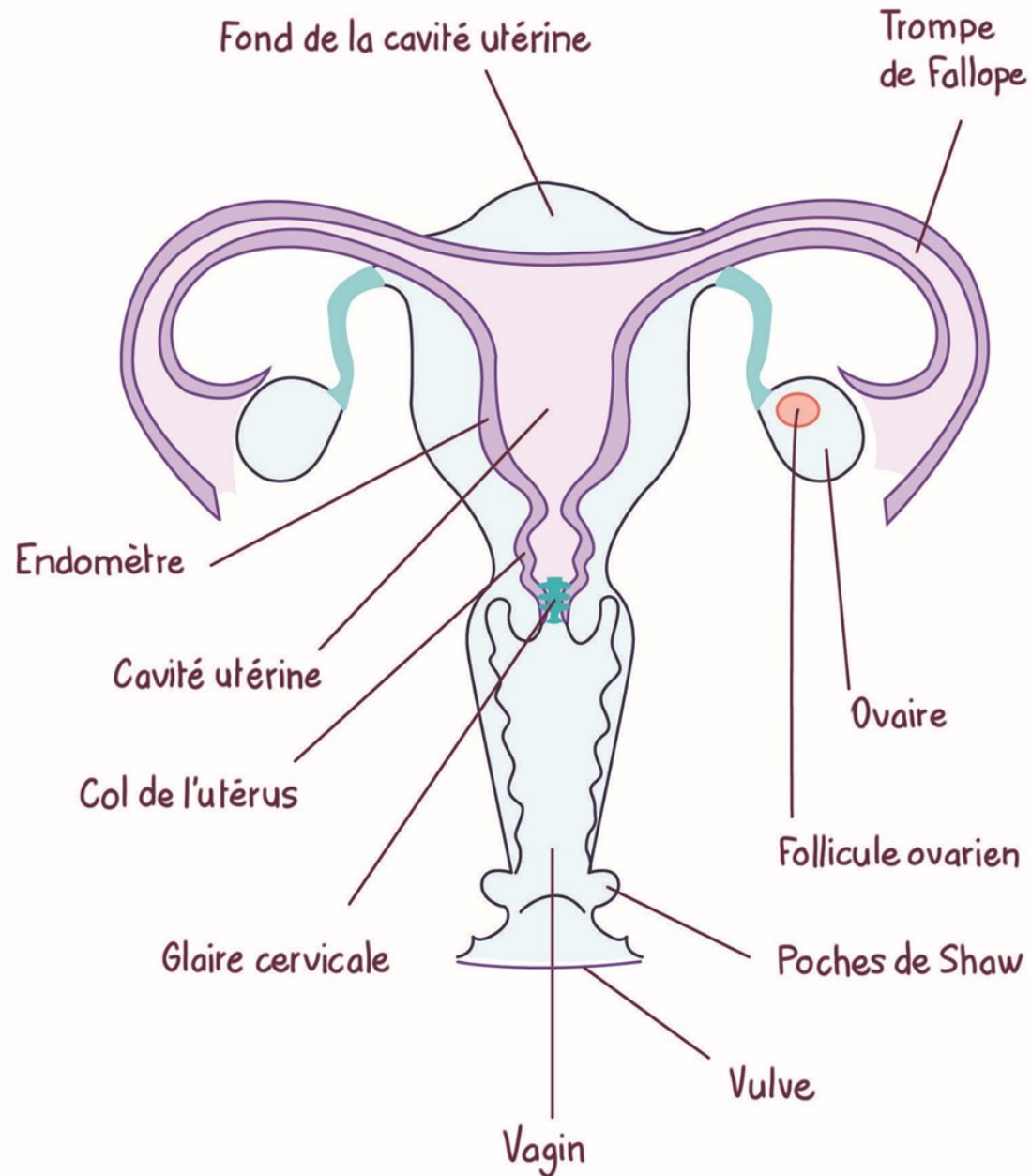

Schéma extrait de l'ouvrage « L'Amour est une belle histoire et le sexe aussi ! »

Organes génitaux interne chez la femme

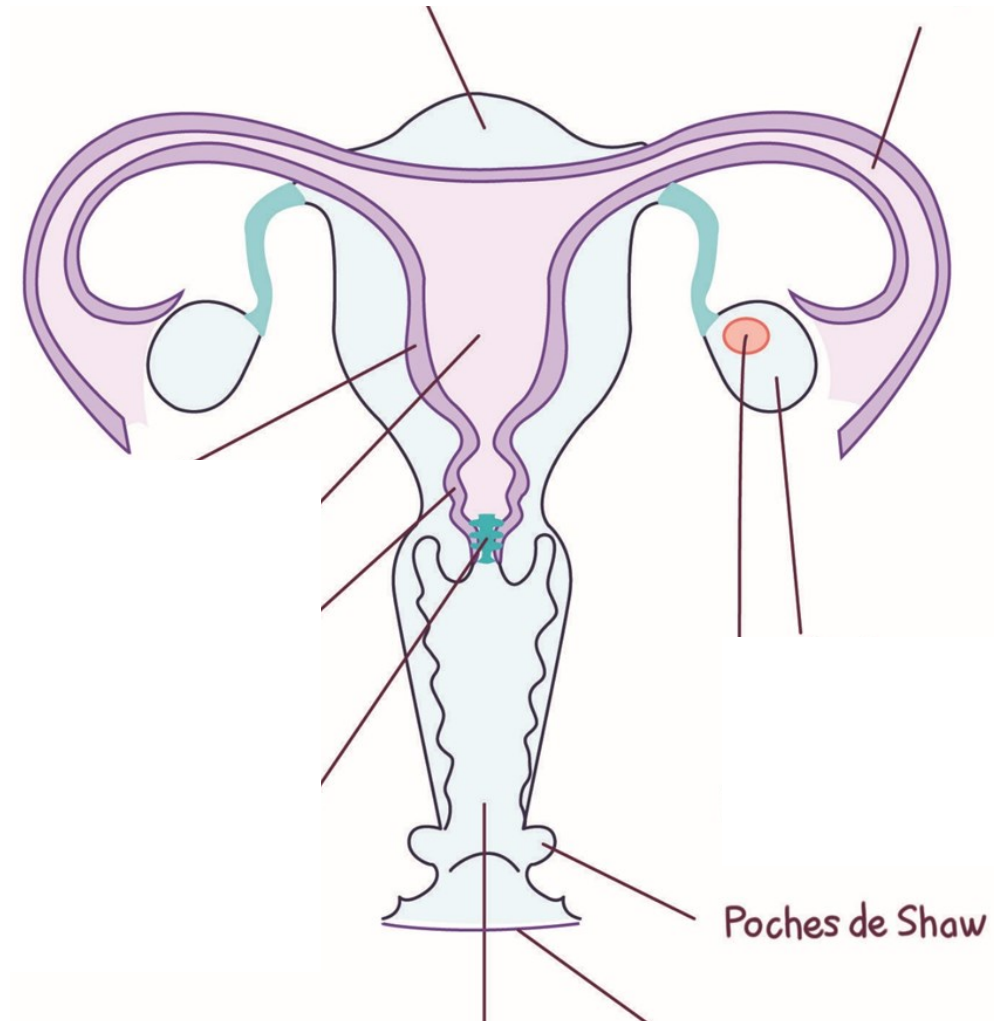

Schéma extrait de l'ouvrage « L'Amour est une belle histoire et le sexe aussi ! »

Organes génitaux interne chez la femme



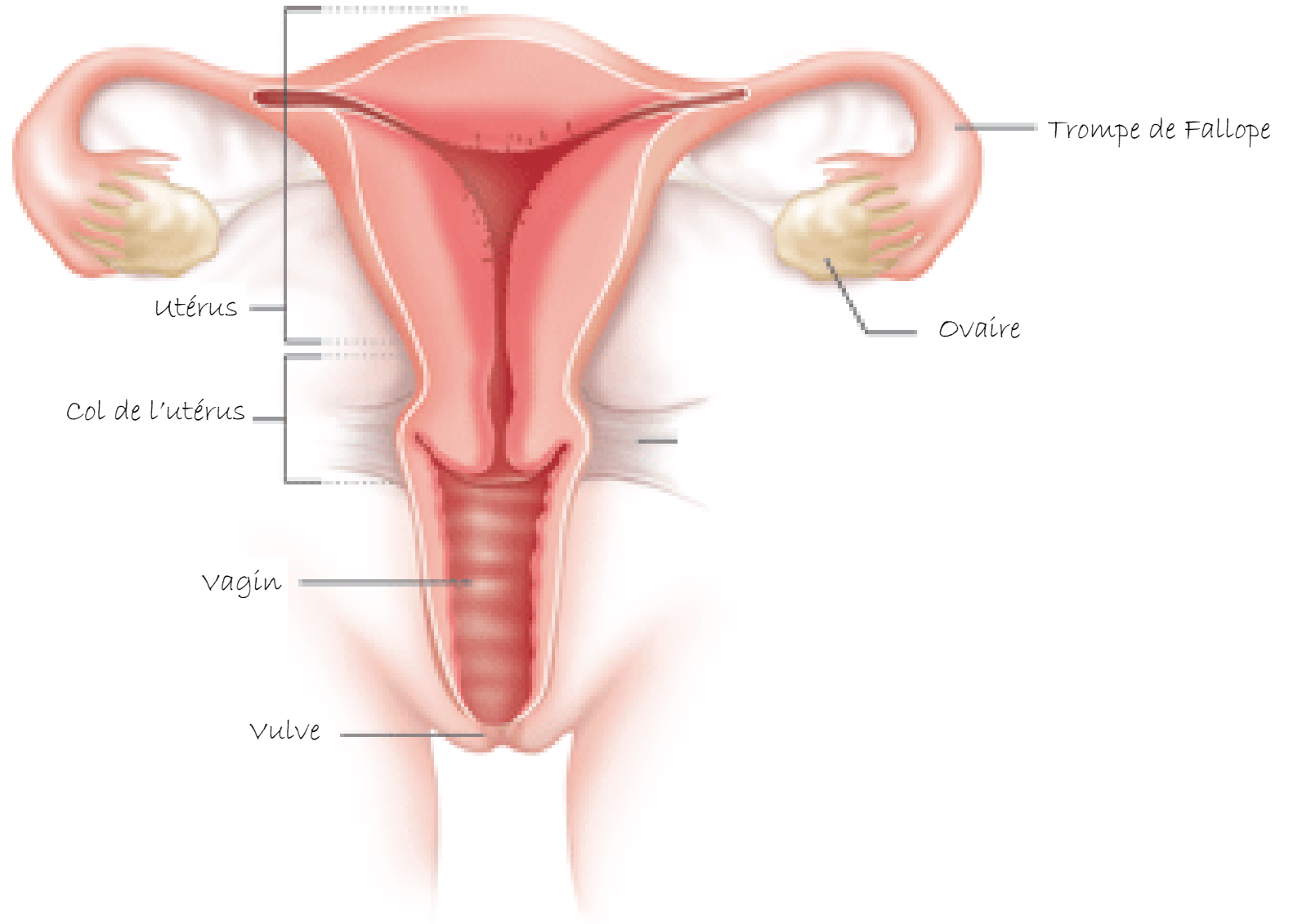

Organes génitaux interne chez la femme

(Mots étiquettes à découper)

✂	Fond de la cavité utérine	Endomètre	cavité utérine	
✂	Col de l'utérus	Glaire cervicale	vagin	vulve
✂	Follicule ovarien	Ovaire	Trompe de Fallope	
✂				

Coupe transversale des organes génitaux chez la femme (Vue de profil)



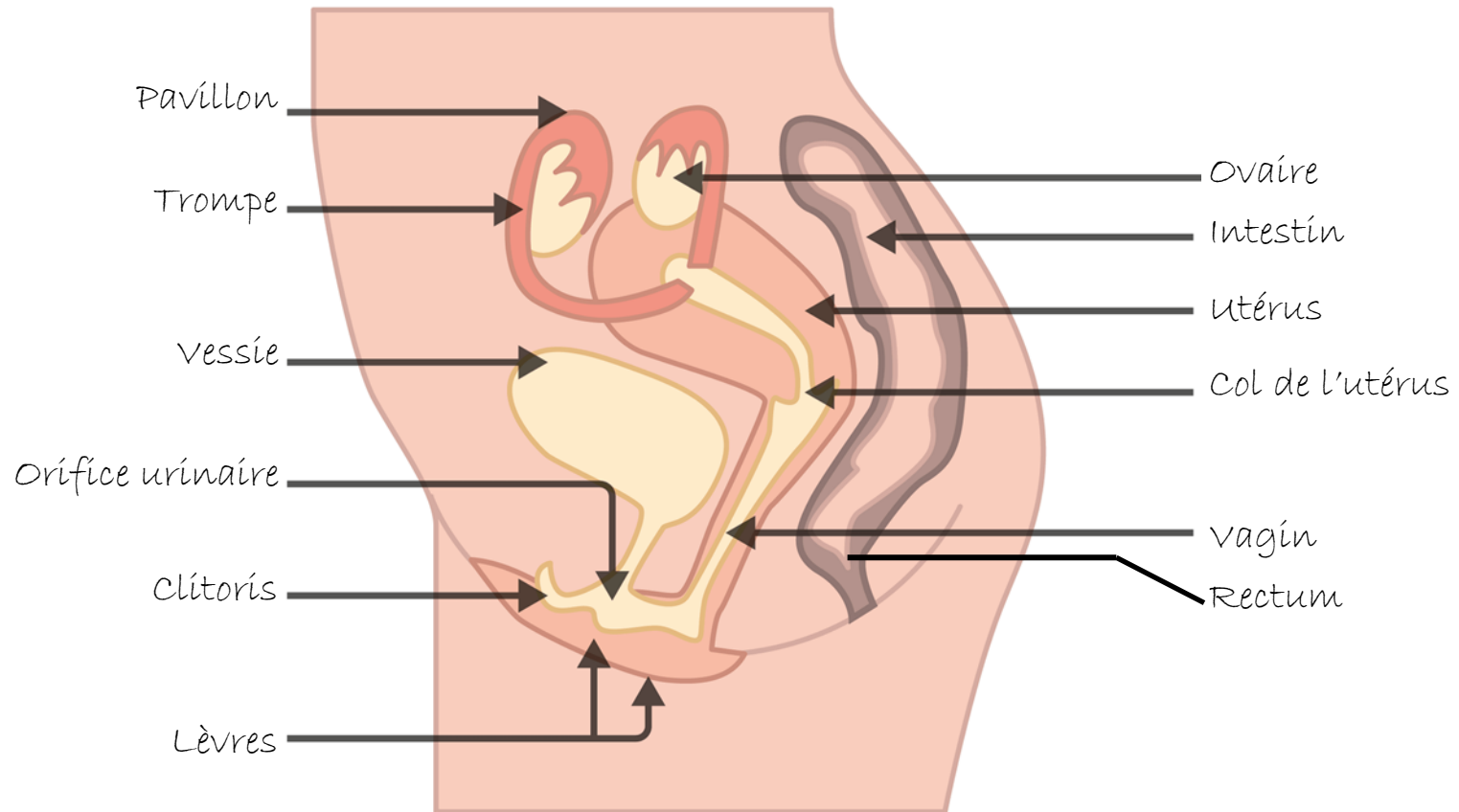

Coupe transversale des organes génitaux chez la femme (Vue de profil)



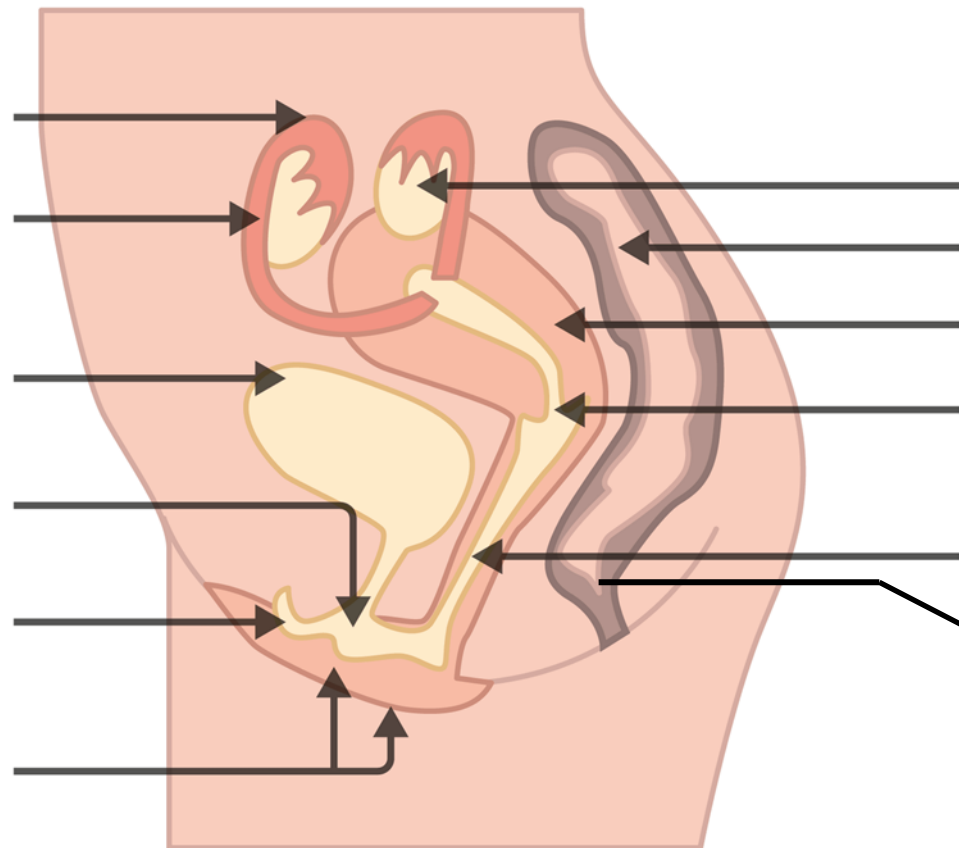

Coupe transversale des organes génitaux chez la femme (Vue de profil)

(Mots étiquettes à découper)



✂	Orifice urinaire	Pavillon	Intestin	Rectum	
✂	Col de l'utérus	Trompe de Fallope	Vessie		
✂	Clitoris	Lèvres	Ovaire	Utérus	Vagin
✂					

Organes génitaux externes chez la femme

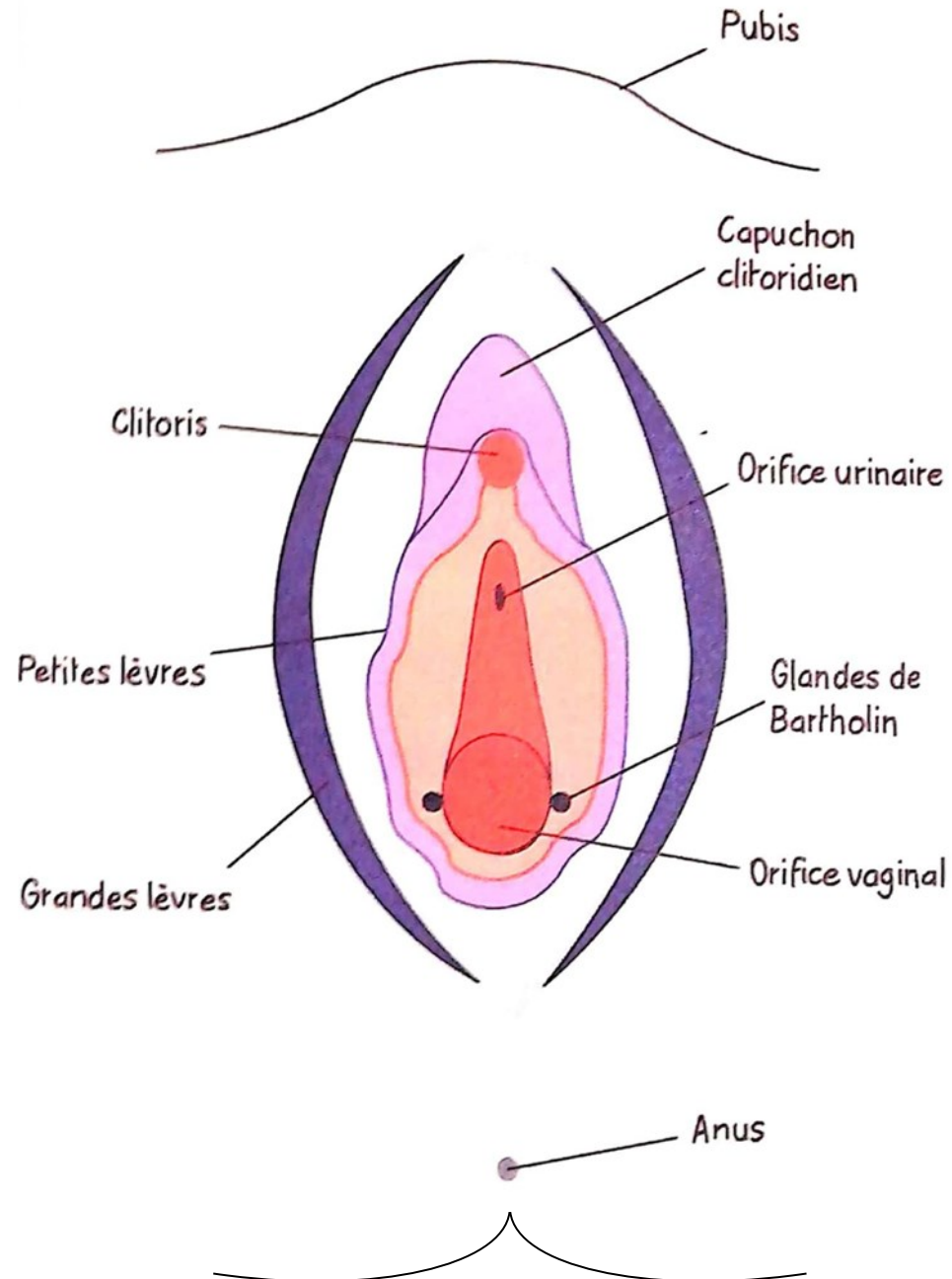

Schéma extrait de l'ouvrage « L'Amour est une belle histoire et le sexe aussi ! »

Organes génitaux externes chez la femme

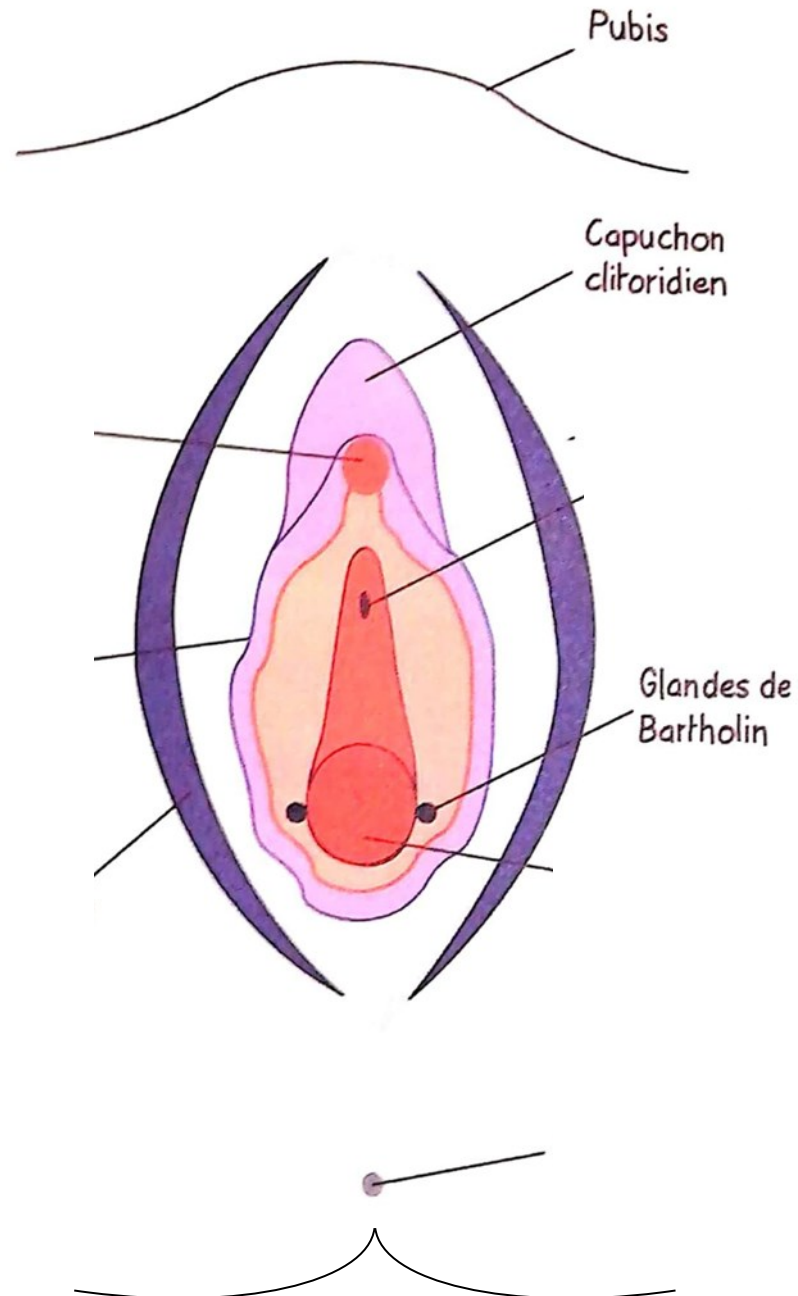

Schéma extrait de l'ouvrage « L'Amour est une belle histoire et le sexe aussi ! »

Organes génitaux externes chez la femme

(Mots étiquettes à découper)

